



King's Research Portal

Document Version

Publisher's PDF, also known as Version of record

[Link to publication record in King's Research Portal](#)

Citation for published version (APA):

Wolf, D., & Renton, T. (2016). Die Koronektomie. Eine Behandlungsoption für Weisheitszähne im Unterkiefer bei sehr naher Lagebeziehung zum N.alveolaris inferior. *Swiss dental journal*, 126(12), 1147-1159.

Citing this paper

Please note that where the full-text provided on King's Research Portal is the Author Accepted Manuscript or Post-Print version this may differ from the final Published version. If citing, it is advised that you check and use the publisher's definitive version for pagination, volume/issue, and date of publication details. And where the final published version is provided on the Research Portal, if citing you are again advised to check the publisher's website for any subsequent corrections.

General rights

Copyright and moral rights for the publications made accessible in the Research Portal are retained by the authors and/or other copyright owners and it is a condition of accessing publications that users recognize and abide by the legal requirements associated with these rights.

- Users may download and print one copy of any publication from the Research Portal for the purpose of private study or research.
- You may not further distribute the material or use it for any profit-making activity or commercial gain
- You may freely distribute the URL identifying the publication in the Research Portal

Take down policy

If you believe that this document breaches copyright please contact librarypure@kcl.ac.uk providing details, and we will remove access to the work immediately and investigate your claim.

DANIEL WOLF^{1,2}

TARA RENTON¹

¹ King's College London Dental Institute, Dept of Oral Surgery, Denmark Hill Campus, Bessemer Road, London SE5 9RS, England

² Klinik für Mund-, Kiefer- und Gesichtschirurgie/ Oralchirurgie, Kantonsspital Luzern, Schweiz

KORRESPONDENZ

Dr. med. dent. Daniel Wolf
Praxis für Oralchirurgie und Implantologie
Kauffmannweg 12
CH-6003 Luzern
Tel. +41 78 825 58 53
E-Mail: info@peterundwolf.ch



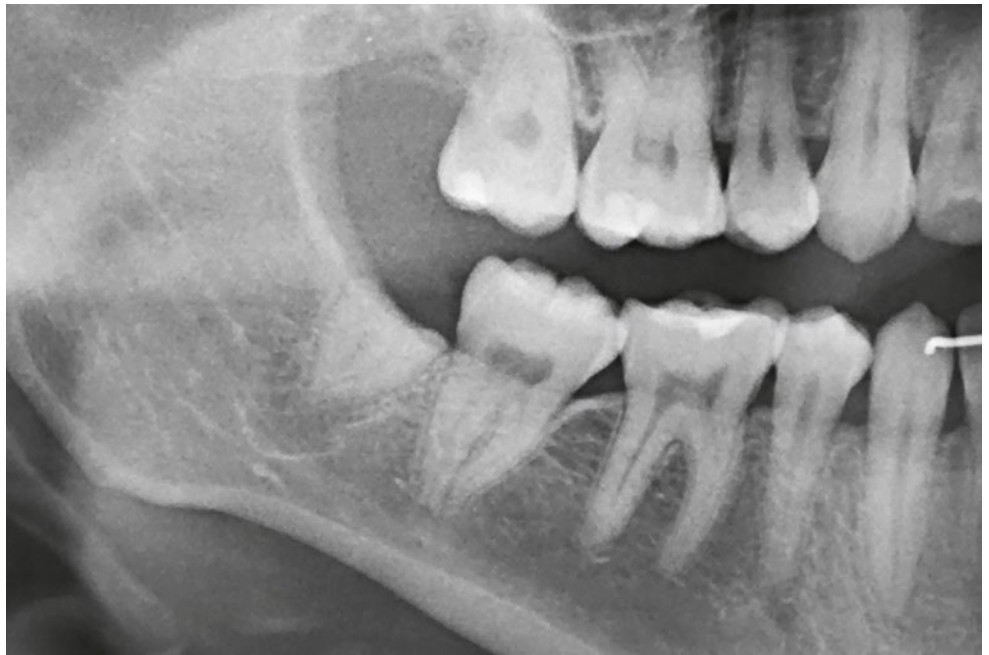

Die Koronektomie

Eine Behandlungsoption für Weisheitszähne im Unterkiefer bei sehr naher Lagebeziehung zum N. alveolaris inferior

SCHLÜSSELWÖRTER

Weisheitszähne Unterkiefer, Koronektomie, Nervverletzung, Nervus alveolaris inferior

Bild oben: Reizloser Zustand nach Koronektomie am Zahn 48

ZUSAMMENFASSUNG

Die Weisheitszahnentfernung stellt den häufigsten chirurgischen Eingriff in der zahnärztlichen Praxis dar. Besteht auf dem OPT eine sehr nahe Lagebeziehung zwischen der Wurzel und dem Mandibularkanal, muss bei der Extraktion mit einer erhöhten Inzidenz der Schädigung des N. alveolaris inferior gerechnet werden.

Eine Nervläsion und die damit einhergehenden Sensibilitätsstörungen sind meistens vorübergehend, können jedoch selten auch permanent sein. Dies kann schwerwiegende Folgen für das Patientenwohlbefinden haben. Nicht nur bei alltäglichen Tätigkeiten wie beim Rasieren oder beim Sprechen können Patienten eingeschränkt sein, sondern es können auch psychische Probleme bis hin zu neuropathischen Schmerzen im Innervationsgebiet auftreten.

Die Koronektomie von Weisheitszähnen im Unterkiefer wurde erstmals vor mehr als 25 Jahren beschrieben. Dabei handelt es sich um eine chirurgische Technik zur Minimierung von Nervschädigungen bei sehr naher Lagebeziehung von Zahnwurzel und dem N. alveolaris inferior bei Weisheitszähnen und Molaren im Unterkiefer, wenn die komplette Entfernung des Zahnes nur unter einer wahrscheinlichen Schädigung des N. alveolaris inferior möglich wäre. Diese Technik wurde ausführlich durch randomisierte, kontrollierte Studien dokumentiert.

Die Koronektomie wird mit einem Fallbeispiel dargestellt, und die aktuelle Literatur dazu wird diskutiert.

Einführung

Zahnextraktionen gehören zu den häufigsten chirurgischen Eingriffen in der zahnärztlichen Praxis (CELIKOGU ET AL. 2010).

Bei der Weisheitszahnextraktion können intraoperative Komplikationen auftreten wie z. B. eine mechanische Traumatisierung des N. lingualis oder N. alveolaris inferior (VÖGELIN ET AL. 2008). Um das Risiko von intraoperativen Komplikationen möglichst zu vermeiden, sollte zur Operationsplanung unterer Weisheitszähne immer eine Orthopantomografie (OPT) durchgeführt werden. Das Risiko einer Nervschädigung ist bei folgenden radiologischen Befunden im OPT erhöht (HOWE & POYTON 1960; ROOD & SHEHAB 1990; ALANTAR ET AL. 1995):

- Abweichung des Canalis mandibulae im Wurzelbereich
- Aufhellung der Wurzel bei Überlagerung des C. mandibulae
- unterbrochene Lamina dura des C. mandibulae bei Überlagerung des C. mandibulae

Eine kürzlich veröffentlichte Studie mit 1200 Patienten, 51,77% Männern und 48,3% Frauen im Alter von 20 bis 40 Jahren (Mittelwert 26,3 Jahre), zeigte bei 50% der Weisheitszähne im Unterkiefer einen nahen Nervverlauf. Bei Männern war dieser Befund häufiger sichtbar (58,3%) (PADHYE ET AL. 2013).

In diesen Fällen wird eine digitale Volumentomografie (DVT) zur genaueren Abklärung der anatomischen Strukturen empfohlen (LÜBBERS ET AL. 2011). Falls im DVT eine ausgesprochen nahe Lagebeziehung zwischen der Weisheitszahnwurzel und dem C. mandibulae sichtbar ist, kann die Operationsplanung entsprechend angepasst werden im Sinne einer Koronektomie (RENTON 2013). Das DVT kann bei «high-risk»-Zähnen nachweislich die Inzidenz von Nervschädigungen reduzieren (UMAR ET AL. 2013).

In früheren Studien trat bei der Weisheitszahnextraktion eine Schädigung des N. alveolaris inferior in 8% der Fälle temporär und in 3,6% bleibend auf (HOWE & POYTON 1960; ROOD & SHEHAB 1990). Das Risiko für eine Nervschädigung nimmt dabei mit der Nähe von Wurzel und dem C. mandibulae zu (EYRICH ET AL. 2011). In einer neueren Untersuchung wurde eine höhere Inzidenz beschrieben. Falls radiologisch ein sehr naher Nervverlauf sichtbar ist, muss mit 20% temporärer und 1–4% permanenter Nervschädigung gerechnet werden (RENTON ET AL. 2005).

Nervschädigungen sind schwierig zu therapieren. Eine permanente Schädigung kann den betroffenen Patienten stark beeinträchtigen z. B. durch eine resultierende Dysästhesie der geschädigten Seite (Schmerzen schon bei leichter Berührung) (SMITH ET AL. 2013).

Bei schwierigen anatomischen Verhältnissen und sehr naher Lagebeziehung zwischen der Weisheitszahnwurzel und dem Mandibularkanal ist die Koronektomie eine Therapievariante, welche mit dem Patienten diskutiert werden sollte. Diese Technik wurde zuerst im Jahr 1989 vorgestellt (KNUTSSON ET AL. 1989). Der Weisheitszahn wird dabei dekoroniert, und der Wurzelblock wird ohne Wurzelbehandlung in situ belassen. In einer kürzlich publizierten systematischen Übersicht wurde eine zehnfach geringere Inzidenz einer Nervschädigung beschrieben (LONG ET AL. 2012).

Bei der Indikationsstellung zur Koronektomie ist es wichtig, dass Patienten in gutem Allgemeinzustand sind und insbesondere keine Erkrankungen vorliegen, die das Wundheilungspotenzial beeinflussen können (Tab. I). Patienten sollten kooperativ sein und die Risiken der Koronektomie verstehen können.

Weiterhin muss beachtet werden, dass die Koronektomie nur bei sehr komplexen und sehr nahen Lagebeziehungen zwischen

der Weisheitszahnwurzel und Mandibularkanal indiziert ist und nicht die komplette operative Entfernung ersetzen darf.

Eine Kontraindikation liegt vor, wenn Patienten in abgelegene Regionen verreisen, wo keine genügende zahnärztliche Versorgung garantiert werden kann.

Vor dem Eingriff wird immer eine Einverständniserklärung des Patienten eingeholt, und der Patient wird über die Diagnose, das Vorgehen sowie mögliche Risiken und Alternativen informiert.

Mögliche Komplikationen sind:

- Intraoperatives Anluxieren des Wurzelblocks. Die Wurzel muss dann vollständig extrahiert werden, was mit einer erhöhten Inzidenz der Nervschädigung einhergehen kann.
- Frühe postoperative Infektion. Die Symptome sind ähnlich wie bei einer Alveolitis sicca und können rezidivierend auftreten. Häufig kann eine falsche chirurgische Technik verant-

Tab. I Kontraindikationen für die Koronektomie

Patient	Chemotherapie
	HIV
	Diabetes
	Bisphosphonate
	Langzeitbehandlung mit Steroiden
	Radiotherapie des Unterkiefers
Zahn	Pulpanekrose
	Horizontale Zahnverlagerung mit naher Lage des C. mandibulae an der Schmelz-Zement-Grenze
	Karies profunda mit Pulpitis

Tab. II Komplikationsraten bei Koronektomie

Intraop. Wurzelmobilisation 2–38% (CILASUN ET AL. 2011; RENTON ET AL. 2005)	– Weibliche Patienten – Konische Wurzelform – Läsionsrisiko N. alv. inferior
Zweiteingriff 0–5% (RENTON ET AL. 2005; HATANO ET AL. 2009)	– Wunddehiszenz ohne komplette Granulation – Persistierende Schmerzen (Pulpitis) – Pulpanekrose – Durchbruch der Wurzel in die Mundhöhle
Postop. Wurzelmigration 13–85% (RENTON ET AL. 2005; HATANO ET AL. 2009)	– Junge Patienten – Weibliche Patienten – Konische Wurzelform
Alveolitis 0–12% (CILASUN ET AL. 2011; RENTON ET AL. 2005)	– Gleiche Inzidenz wie bei Extraktion
Infektion 1–5,8% (CILASUN ET AL. 2011; LEUNG & CHEUNG 2009)	– Gleiche Inzidenz wie bei Extraktion

wortlich gemacht werden bei unvollständiger Entfernung von Zahnschmelz (PATEL ET AL. 2014). Eine vollständige Wurzelextraktion ist dann indiziert (Tab. II).

Die Migration bzw. ein weiteres Durchbrechen des Wurzelblocks erfordert einen Zweiteingriff, sobald die Mundschleimhaut durchbrochen wird (LUENG & CHEUNG 2009; RENTON ET AL 2005).

Systemische Antibiotika werden nicht routinemässig verordnet. Nur bei vorbestehender Infektion, z.B. bei Symptomen einer Perikoronitis, sollten solche abgegeben werden.

Nach der Koronektomie wird der Patient über das postoperative Verhalten instruiert. Chlorhexidin-Mundspülungen 0,2% sollten während einer Woche durchgeführt werden.

Der postoperative Verlauf soll radiologisch dokumentiert werden, um eine mögliche Migration zu erkennen. Im Fall von postoperativen Komplikationen müssen jedoch eine sorgfältige Untersuchung und Diagnose sowie eine zielgerichtete Therapie erfolgen. Sollte im seltenen Fall einer Infektion eine komplette Wurzelextraktion nötig werden, so ist zur erneuten Abklärung der Lagebeziehung zum N. alveolaris inferior eine DVT-Aufnahme des Wurzelblocks indiziert.

Im vorliegenden Bericht wird anhand eines Patientenfalls die Koronektomie als alternative Technik zur Behandlung von Weisheitszähnen im Unterkiefer bei naher anatomischer Lagebeziehung zum N. alveolaris inferior beschrieben. Indikation,

die Vor- und Nachteile und die Behandlungsplanung werden aufgezeigt, und die aktuelle Literatur wird diskutiert.

Fallbericht

Bei der 27-jährigen, gesunden Patientin, kam es zu rezidivierender Perikoronitis des teilretinierten Zahnes 48 (Abb. 1a). Primär wurde eine OPT-Aufnahme zur Operationsplanung erstellt (Abb. 1b). Dabei zeigte sich eine komplette Überlagerung der Zahnwurzel über den C. mandibulae. Zur weiteren Abklärung der Lagebeziehung wurde eine DVT-Aufnahme erstellt (Abb. 1c). Eine linguale Lage des C. mandibulae zur Zahnwurzel konnte festgestellt werden. Eine knöcherne Begrenzung des C. mandibulae zur Zahnwurzel fehlte.

Aufgrund des hohen intraoperativen Läsionsrisikos für den N. alveolaris inferior wurde eine Koronektomie geplant; die Patientin willigte nach eingehender Aufklärung ein.

Präoperativ spülte die Patientin mit 0,2% Chlorhexidin-Mundspülung (Curasept ADS® 220, Curaden AG, Kriens, Schweiz). Eine Leitungsanästhesie des N. alveolaris inferior sowie eine Infiltrationsanästhesie bukkal wurden durchgeführt (Ultracain ds forte, Sanofi-Aventis AG, Vernier, Schweiz).



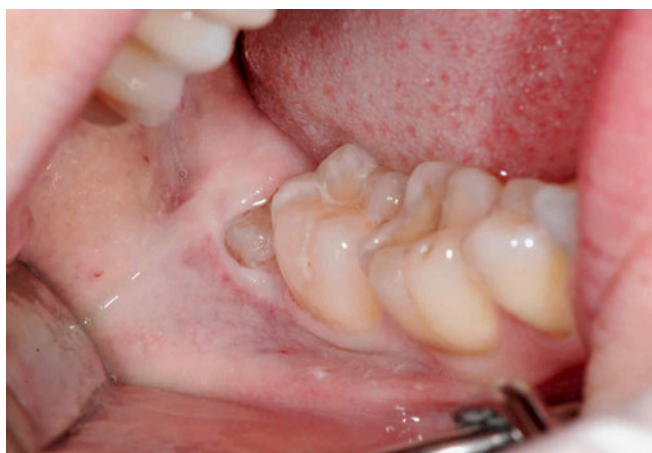

Abb. 1a Klinische Ausgangssituation: teilretinierter Zahn 48

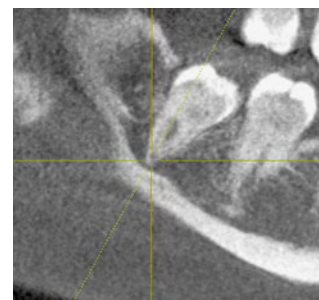

Abb. 1c Radiologische Ausgangssituation im DVT: In der sagittalen Ebene sind zwei Wurzeln bei Zahn 48 zu erkennen.

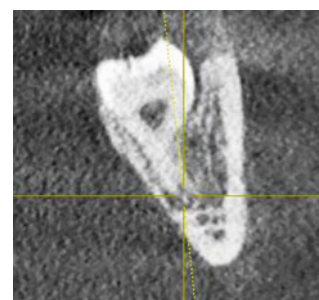

Abb. 1d In der koronalen Ansicht ist eine sehr nahe linguale Lagebeziehung zwischen dem C. mandibulae und der Wurzel 48 zu erkennen. Eine kortikale Begrenzung von Kanal und Wurzel ist nicht sichtbar.



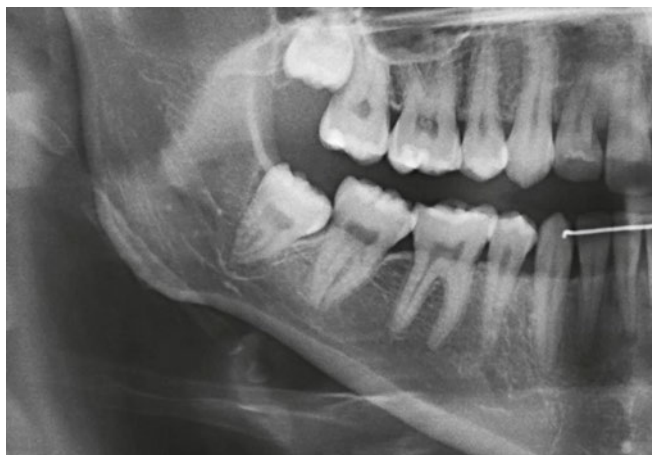

Abb. 1b Im OPT ist eine vollständige Überlagerung der Wurzel des Zahnes 48 über den C. mandibulae sichtbar.



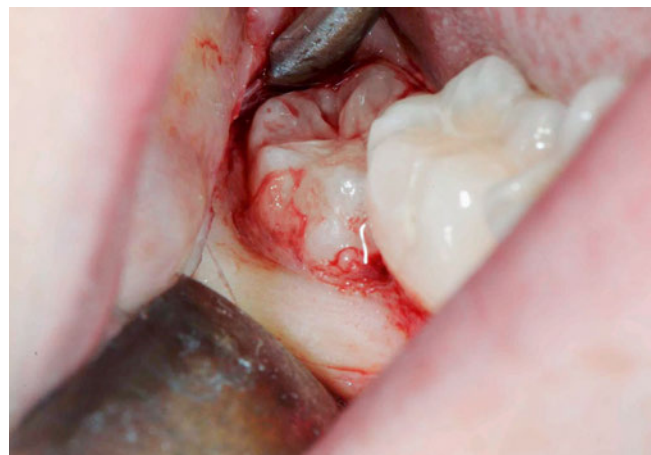

Abb. 1e Die Schnittführung erfolgt sulikulär bei Zahn 47 sowie disto-bukkal entlang dem aufsteigenden Ast.

Die Koronektomie wurde wie in Abbildungen 1a–k gezeigt durchgeführt. Die Schnittführung erfolgte intrasulkulär beim Nachbarzahn mit kurzer disto-bukkaler Entlastung über dem Ramus ascendens. Anschliessend wurde ein bukkaler Muko-periostlappen gebildet. Die Zahnkrone, welche von Knochen

bedeckt war, wurde mit dem Handstück und dem Rosenbohrer unter ständiger NaCl-Kühlung bis zur Schmelz-Zement-Grenze freigelegt.

Anschliessend wurde mit einem Fissurenbohrer die Krone an der Schmelz-Zement-Grenze abgetrennt. Es wird empfohlen,



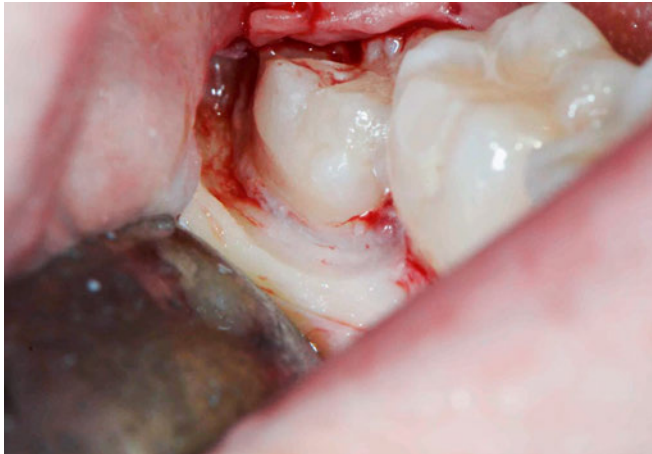

Abb. 1f Bukkale Osteotomie bei Zahn 48 mit dem Rosenbohrer bis zur Schmelz-Zement-Grenze

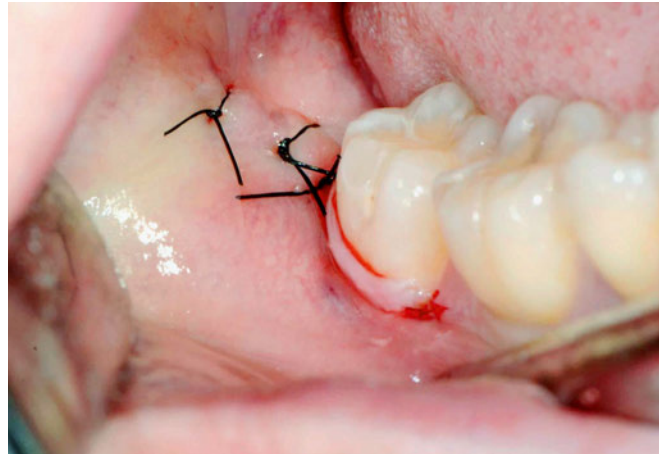

Abb. 1i Primärer Wundverschluss mit Einzelknopfnähten



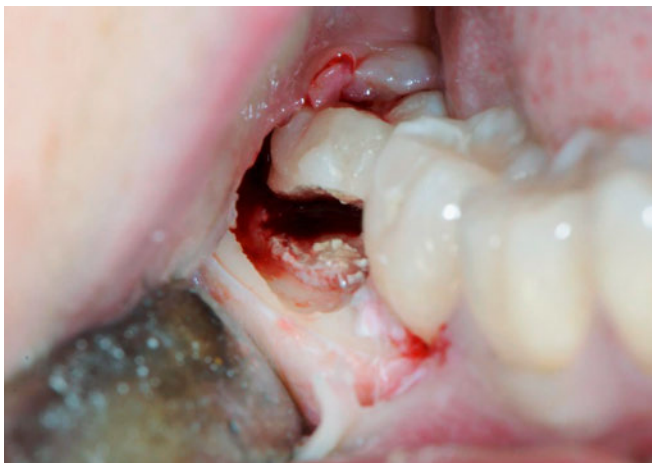

Abb. 1g Dekapitieren mittels Fissurenbohrer und kontrollierter Fraktur mit dem Hebel

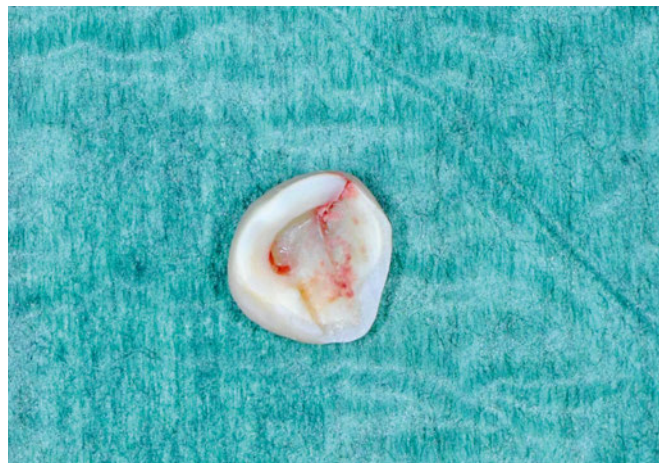

Abb. 1j Kronenteil des Zahnes 48 nach dem Dekapitieren. Es ist deutlich zu erkennen, dass der Fissurenbohrer zum Schutz der lingualen Weichgewebe nur bis ins Pulpakavum vorgeschoben wurde.



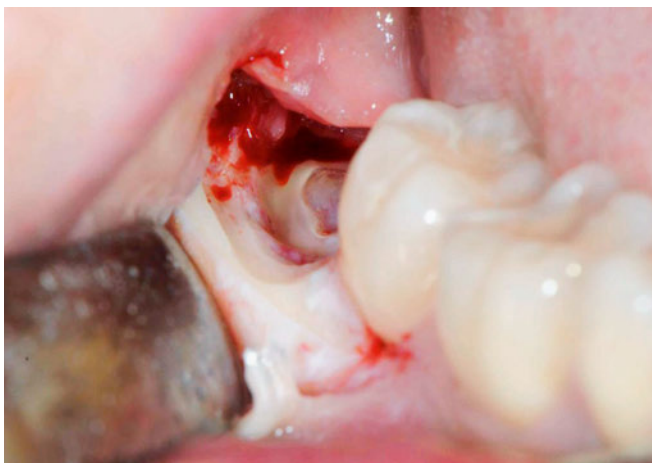

Abb. 1h Entfernung von Schmelzteilen mit dem Rosenbohrer unter ständigem Schutz der lingualen Weichteile



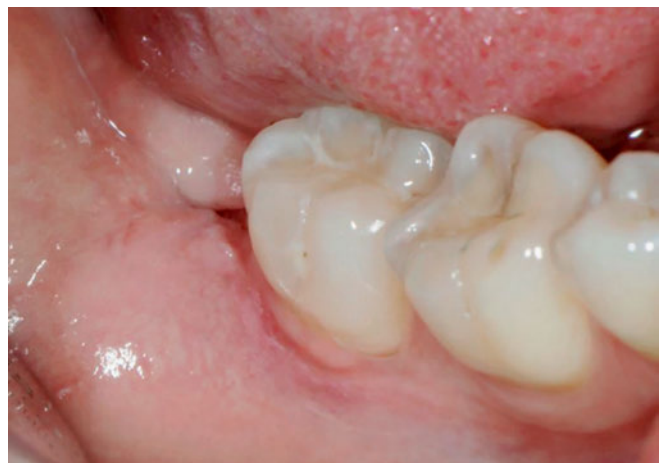

Abb. 1k Zwei Wochen postoperativ zeigt sich eine unauffällige Wundheilung. Distal 47 erfolgte die Wundheilung komplikationslos per secundam.

den Fissurenbohrer nur so weit in den Zahn vordringen zu lassen, dass die lingualen Weichgewebe nicht verletzt werden. Danach wurde die Krone mit dem Hebel abgetrennt. Dabei ist darauf zu achten, dass die Wurzel nicht anluxiert wird. Falls der Wurzelblock nach dem Dekapitieren eine verstärkte Mobilität aufweisen sollte, muss aufgrund einer erhöhten Infektionsgefahr eine komplette Extraktion durchgeführt werden.

Sobald die Krone abgelöst war, konnte mit einem Rosenbohrer unter ständigem Schutz der lingualen Weichgewebe mittels Raspatorium verbleibender Schmelz abgetragen werden. Der Wurzelblock sollte einige Millimeter unterhalb der bukkalen Knochenkante abgetragen werden. Anschliessend wurden scharfe Zahn- und Knochenkanten geglättet. Die Pulpa bedarf keiner weiteren Behandlung.

Nach Kürettage und Spülung mit NaCl-Lösung wurde der Lappen reponiert und ein primärer Wundverschluss durchgeführt (Supramid 4-0, B Braun Medical AG, Sempach, Schweiz).

Zur Analgesie wurde der Patientin Mefenaminsäure 500 mg (Mefenacid, Streuli Pharma AG, Uznach, Schweiz) dreimal täglich verordnet.

Nach einem Jahr wurde eine radiologische sowie eine klinische Nachkontrolle durchgeführt. Die Patientin war beschwerdefrei. Radiologisch war eine deutliche Migration des Wurzel-



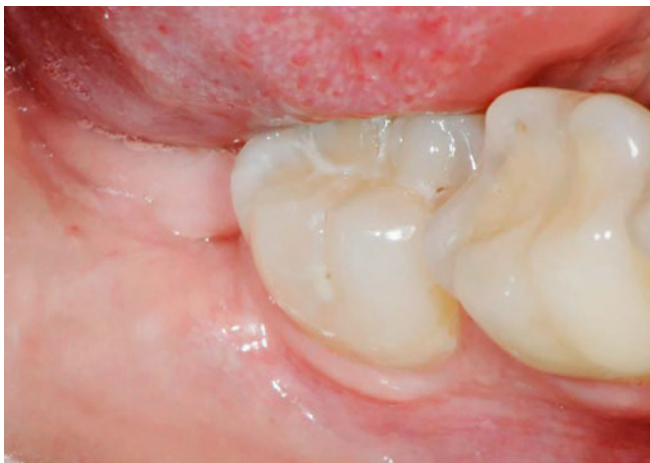

Abb. 1l Klinisch reizlose Verhältnisse der Mukosa in Regio 48 nach neun Monaten



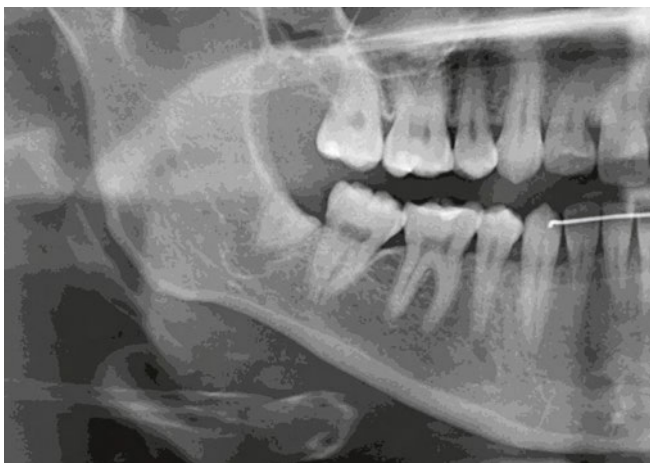

Abb. 1m Radiologisch zeigte sich nach neun Monaten eine koronal gerichtete Migration des Wurzelblocks 48. Es besteht keine nahe Lagebeziehung zum Mandibularkanal.

blocks in kranialer Richtung sichtbar, die Wurzelspitze war radiologisch nicht über den Mandibularkanal projiziert. Die Schleimhaut war nicht durchbrochen (Abb. 1l und 1m).

In diesem Fall sollte eine vollständige Entfernung des Wurzelrestes angestrebt werden.

Diskussion

Bei der Weisheitszahnextraktion kann grundsätzlich mit wenig Komplikationen gerechnet werden, wenn eine schonende Operationstechnik angewendet wird (VÖGELIN ET AL. 2008). Die häufigste Komplikation ist die Alveolitis (5%) (VÖGELIN ET AL. 2008). Diese kann meist mit einfachen Massnahmen therapiert werden. Eine Alveolitis kann auch nach Koronektomie auftreten und sollte dann ähnlich wie nach Extraktion therapiert werden (0–12%) (CILASUN ET AL. 2011; RENTON ET AL. 2005).

Treten nach Koronektomie jedoch wiederholt Symptome einer Alveolitis auf, kann dies ein Hinweis sein auf eine Pulponekrose, und die Extraktion der Wurzel muss erwogen werden. Eine andauernde Infektion und Devitalisation der Pulpa mit einhergehender infektiöser Neuritis sollte stets vermieden werden (RENTON ET AL. 2005).

Eine weitere, jedoch viel schwerwiegendere Komplikation nach Extraktion von unteren Weisheitszähnen ist die Verletzung des N. alveolaris inferior. Falls eine permanente Schädigung auftritt, müssen Patienten an Spezialisten überwiesen werden, um die weitere Behandlung zu planen.

In einer Untersuchung wurden Patienten mit einer Nervschädigung nach Weisheitszahnextraktion zu ihren subjektiven Beschwerden befragt. Dabei wiesen die meisten Patienten (86%) Schmerzen bei alltäglichen Aktivitäten wie Rasieren, Sprechen und Küssen auf (SMITH ET AL. 2013).

In den USA sowie England wurde vor einigen Jahren für untere Weisheitszähne bei naher Lagebeziehung zum C. mandibulae mit hohem Risiko der Nervverletzung die Koronektomie wieder eingeführt (RENTON ET AL. 2005).

Anlässlich der präoperativen Untersuchung vor Weisheitszahnextraktion sollte zur Abklärung der Lagebeziehung der Weisheitszähne zum C. mandibulae primär ein OPT erstellt werden. Bei einer nahen Lagebeziehung sollte dann zusätzlich ein DVT erstellt werden – mit geeignetem Untersuchungsfeld (engl.: field of view) zur Minimierung der Strahlendosis (EYRICH ET AL. 2011).

In einer Studie wurden 50 untere Weisheitszähne, die auf dem OPT einen problematischen nahen Nervverlauf zeigten, zusätzlich mit dem DVT untersucht. Bei den 78% der Weisheitszähne, wo im OPT eine Aufhellung der Wurzel im Kanalbereich sichtbar war, wurde in der DVT-Aufnahme in 68% eine ausgedünnte kortikale Begrenzung festgestellt. 66% davon zeigten eine ausgedünnte linguale Kortikalis. Davon wiesen 33% der Fälle eine Ausdünnung der kortikalen Begrenzung des C. mandibulae auf und 30% eine Einziehung der Zahnwurzel (UMAR ET AL. 2010). In einer anderen Studie wurde darauf hingewiesen, dass bei naher Lagebeziehung gemäss OPT aufgrund sehr hoher Variabilität keine genügende Diagnosestellung möglich ist und zur genaueren Lagebestimmung von Wurzel und C. mandibulae ein DVT indiziert ist (LÜBBERS ET AL. 2011).

Unnötige Koronektomien sollten vermieden werden. 30% der Zähne, bei welchen im OPT eine nahe Lagebeziehung sichtbar ist, weisen auf dem DVT keine unmittelbar nahe Lagebeziehung auf, und eine komplette Extraktion sollte durchgeführt werden (LÜBBERS ET AL. 2011).

Zwei randomisierte, kontrollierte Studien (RCT: engl. randomised controlled trial) sowie eine systematischen Übersichts-

arbeit wurden publiziert, in welchen für die Koronektomie eine tiefere Inzidenz der Nervschädigung gezeigt werden konnte (LEUNG & CHEUNG 2009; LONG ET AL. 2012; RENTON ET AL. 2005). Die Inzidenz der Nervschädigung betrug 0–0,65%. Dabei wies ein einziger Patient nach Koronektomie eine Nervverletzung auf, welche jedoch nach zwölf Monaten komplett regredient war. Dagegen lag die Inzidenz der Nervschädigung bei den Extraktionen mit 5,1–19% in einem deutlich höheren Bereich. Eine Nervschädigung, die auch nach zwölf Monaten noch nicht komplett regredient war, wurde als permanent eingestuft.

Zwei prospektive Kohortenstudien, eine Fallstudie sowie eine retrospektive Studie zeigten alle für die Koronektomie bei Weisheitszähnen mit naher Lagebeziehung zum C. mandibulae eine geringere Inzidenz der Nervschädigung (O'RIORDAN 2004; DOLAN-MAZ ET AL. 2009; HATANO ET AL. 2009).

Postoperative Schmerzen nach Koronektomie sind gering und können in ähnlichem Ausmass auftreten wie bei der Weisheitszahnextraktion (LONG ET AL. 2012).

Die Alveolitis wird bei der Koronektomie gleich behandelt wie nach Extraktion. Dabei sollte die Wunde ausgespült werden, und es kann eine Wunddrainage eingelegt werden.

Bei der Koronektomie kommt es intraoperativ in 2,3–38,3% der Fälle zur ungewollten Mobilisierung der Wurzeln. Dies tritt bei konischer Wurzelform häufiger auf. Sind die Wurzeln beweglich, so müssen diese wegen einer möglichen Pulpanekrose extrahiert werden. Falls die Wurzeln extrahiert werden müssen, steigt jedoch auch das Verletzungsrisiko für den N. alveolaris inferior (RENTON ET AL. 2005).

Nach Koronektomie kann eine Wurzelmigration auftreten. Die Migrationsdistanz war in den ersten drei postoperativen Monaten am grössten, der Mittelwert betrug 1,9 mm (LEUNG & CHEUNG 2009). Dies trat bei 62,2% der Patienten auf. Nach zwölf Monaten wurde eine Migrationsdistanz von 2,97 mm beobachtet, nach 24 Monaten eine solche von 3,06 mm. Die Migrationstendenz ist somit mit der Zeit abnehmend. Es konnte eine maximale Migrationsdistanz von 6 mm gemessen werden (LEUNG & CHEUNG 2009).

Nicht nur im frühen postoperativen Verlauf kann es zur Wurzelmigration kommen. Es wurden schon Wurzelmigrationen nach über zehn Jahren beobachtet (ZOLA 1993). Die Tendenz dafür ist bei jüngeren Patientinnen mit konischer Weisheitszahnwurzel erhöht (HATANO ET AL. 2009).

Ein Zweiteingriff ist nur in 0–4,9% der Fälle nötig; die Indikation wird bei anhaltenden Schmerzen, Wunddehiszenz über der Wurzel oder apikalen Infektionen gestellt (LONG ET AL. 2012).

Bei einem Zweiteingriff ist das Risiko einer Nervläsion meist reduziert. Aufgrund der Migration der Wurzel und der weiteren Entfernung vom N. alveolaris inferior nimmt auch das intraoperative Läsionsrisiko ab.

Betreffend der Pulpavitalität des verbleibenden Wurzelblocks nach Koronektomie wurden histologische Untersuchungen durchgeführt. Dabei wurde die Wurzel untersucht, welche bei Patienten mit nötigem Zweiteingriff nach Koronektomie entfernt wurde. Die periradikulären und pulpalen Gewebe zeigten

keine Entzündungszeichen oder Anzeichen einer Nekrose (PATEL ET AL. 2014). Die Autoren vermuten, dass die Symptome, welche zur Wurzelentfernung führten, hauptsächlich aufgrund der Exposition der Wurzel gegenüber der Mundhöhle sowie einer begleitenden Entzündung der Weichgewebe auftraten und nicht aufgrund einer Pulpapathologie.

Kontraindikationen für die Koronektomie sind nekrotische Zähne oder Patienten mit kompromittiertem Wundheilungspotenzial (Tab. I). Dann muss eine Extraktion des Weisheitszahnes durchgeführt werden. Dabei sollte der Zahn separiert werden und möglichst atraumatisch extrahiert werden. Die Komplikationsrate der Nervverletzung ist dann jedoch erhöht, und der Patient muss darüber informiert werden (RENTON 2013).

Weitere Indikationen für die Koronektomie sind retinierte Molaren im Unterkiefer bei nahem Nervverlauf (CHALMERS ET AL. 2012).

In einer Fallserie wurde die Koronektomie auch bei Weisheitszähnen mit follikulären Zysten durchgeführt. Der Vorteil dieser Technik besteht darin, dass das postoperative Frakturrisiko des Unterkiefers durch eine weniger invasive Operationstechnik gesenkt werden kann. Gemäss den Autoren sind jedoch noch weitere Studien nötig, um die bisher positiven Ergebnisse bestätigen zu können (PATEL ET AL. 2013).

Zusammenfassend kann die Koronektomie als gut dokumentierte Technik für die Behandlung unterer Weisheitszähne bei nahem Nervverlauf mit geringerer Inzidenz der Verletzung des N. alveolaris inferior angesehen werden. Um unnötige Koronektomien zu vermeiden, sollte präoperativ eine DVT-Aufnahme zur genauen Lageabklärung und Indikationsstellung erstellt werden.

Wenn immer möglich sollte die komplette Extraktion des Weisheitszahnes sollte angestrebt werden.

Abstract

WOLF D, RENTON T: **Coronectomy – a treatment option for mandibular third molars with a close anatomical relationship to the inferior alveolar nerve** (in German). SWISS DENTAL JOURNAL SSO 126: 1147–1153 (2016)

Extractions of mandibular third molars are a common procedure in dental practice. In cases where a close anatomical relationship of the root and the inferior alveolar nerve exists, the risk of transient or even permanent nerve injury increases. Nerve injury is difficult to manage and symptoms may cause severe patient discomfort, i.e. lifelong dysesthesia, i.e. painful sensation of the lower lip and chin area on the affected side. An alternative surgical procedure is coronectomy, which has first been described 25 year ago. Instead of complete tooth removal only the crown is extracted and the root is intentionally left in situ. A lower incidence of inferior alveolar nerve injury has been found with coronectomy in case of high-risk mandibular third molars, as was shown in randomized controlled trials. Coronectomy is presented in detail with indications as well as contraindications. A patient case is shown and recent literature is discussed.

Literatur

- ALANTAR A, ROISIN-CHAUSSEON M H, COMMISSIONAT Y, AARON C, BARDA L, DEBIEN J, ECUYER J, HASSIN M: Retention of third molar roots to prevent damage to the inferior alveolar nerve. *Oral Surg Oral Med Oral Pathol Oral Radiol Endod* 80(2): 126 (1995)
- CELIKOGU M, MILOGLU O, KAZANCI F: Frequency of agenesis, impaction, angulation, and related pathologic changes of third molar teeth in orthodontic patients. *J Oral Maxillofac Surg* 68(5): 990–995 (2010)
- CHALMERS E, GOODALL C, GARDNER A: Coronectomy for infraoccluded lower first permanent molars: A report of two cases. *J Orthod* 39(2): 117–121 (2012)
- CILASUN U, YILDIRIM T, GUZELDEMIR E, PEKTAS Z O: Coronectomy in patients with high risk of inferior alveolar nerve injury diagnosed by computed tomography. *J Oral Maxillofac Surg* 69(6): 1557–1561 (2011)
- DOLANMAZ D, YILDIRIM G, ISIK K, KUCUK K, OZTURK A: A preferable technique for protecting the inferior alveolar nerve: Coronectomy. *J Oral Maxillofac Surg* 67(6): 1234–1238 (2009)
- EYRICH G, SEIFERT B, MATTHEWS F, MATTHIESSEN U, HEUSSER C K, KRUSE A L, OBWEGESER J A, LÜBBERS H T: 3-dimensional imaging for lower third molars: Is there an implication for surgical removal? *J Oral Maxillofac Surg* 69(7): 1867–1872 (2011)
- HATANO Y, KURITA K, KUROIWA Y, YUASA H, ARIJI E: Clinical evaluations of coronectomy (intentional partial odontectomy) for mandibular third molars using dental computed tomography: A case-control study. *J Oral Maxillofac Surg* 67(9): 1806–1814 (2009)
- HOWE G L, POYTON H G: Prevention of damage to the inferior dental nerve during the extraction of mandibular third molars. *Br Dent J* 109: 355–363 (1960)
- KNUTSSON K, LYSSELL L, ROHLIN M: Postoperative status after partial removal of the mandibular third molar. *Swed Dent J* 13(1–2): 15–22 (1989)
- LEUNG Y Y, CHEUNG L K: Safety of coronectomy versus excision of wisdom teeth: A randomized controlled trial. *Oral Surg Oral Med Oral Pathol Oral Radiol Endod* 108(6): 821–827 (2009)
- LONG H, ZHOU Y, LIAO L, PYAKUREL U, WANG Y, LAI W: Coronectomy vs. total removal for third molar extraction: A systematic review. *J Dent Res* 91(7): 659–665 (2012)
- LÜBBERS H T, MATTHEWS F, DAMERAU G, KRUSE A L, OBWEGESER J A, GRATZ K W, EYRICH G K: Anatomy of impacted lower third molars evaluated by computerized tomography: Is there an indication for 3-dimensional imaging? *Oral Surg Oral Med Oral Pathol Oral Radiol Endod* 111(5): 547–550 (2011)
- O'RIORDAN B C: Coronectomy (intentional partial odontectomy of lower third molars). *Oral Surg Oral Med Oral Pathol Oral Radiol Endod* 98(3): 274–280 (2004)
- PADHYE M N, DABIR A V, GIROTRA C S, PANDHI V H: Pattern of mandibular third molar impaction in the Indian population: a retrospective clinico-radiographic survey. *Oral Surg Oral Med Oral Pathol Oral Radiol* 116(3): e161–166 (2013)
- PATEL V, SPROAT C, SAMANI M, KWOK J, MCGURK M: Unerupted teeth associated with dentigerous cysts and treated with coronectomy: Mini case series. *Br J Oral Maxillofac Surg* 51(7): 644–649 (2013)
- PATEL V, SPROAT C, KWOK J, BENENG K, THAVARAJ S, MCGURK M: Histological evaluation of mandibular third molar roots retrieved after coronectomy. *Br J Oral Maxillofac Surg* 52(5): 415–419 (2014)
- RENTON T: Update on coronectomy. A safer way to remove high risk mandibular third molars. *Dent Update* 40(5): 362–364, 366–368 (2013)
- RENTON T, HANKINS M, SPROATE C, MCGURK M: A randomised controlled clinical trial to compare the incidence of injury to the inferior alveolar nerve as a result of coronectomy and removal of mandibular third molars. *Br J Oral Maxillofac Surg* 43(1): 7–12 (2005)
- ROOD J P, SHEHAB B A: The radiological prediction of inferior alveolar nerve injury during third molar surgery. *Br J Oral Maxillofac Surg* 28(1): 20–25 (1990)
- SMITH J G, ELIAS L A, YILMAZ Z, BARKER S, SHAH K, SHAH S, RENTON T: The psychosocial and affective burden of posttraumatic neuropathy following injuries to the trigeminal nerve. *J Orofac Pain* 27(4): 293–303 (2013)
- UMAR G, BRYANT C, OBISESAN O, ROOD P: Correlation of the radiological predictive factors of inferior alveolar nerve injury with cone beam computed tomography findings. *Oral Surg* 3: 72–82 (2010)
- UMAR G, OBISESAN O, BRYANT C, ROOD J P: Elimination of permanent injuries to the inferior alveolar nerve following surgical intervention of the “high risk” third molar. *Br J Oral Maxillofac Surg* 51(4): 353–357 (2013)
- VOEGELIN T C, SUTER V G, BORNSTEIN M M: Complications during and after surgical removal of mandibular third molars. Impact of patient related and anatomical factors. *Schweiz Monatsschr Zahnmed* 118(3): 192–198 (2008)
- ZOLA M B: Avoiding anesthesia by root retention. *J Oral Maxillofac Surg* 51(8): 954 (1993)